

## 胸部X線CT画像

一つの異常があります。  
どこですか？

熟練した24名の放射線医師(28~70歳)  
にこの画像を見せたところ、なんと20名  
(83%)が気づけなかった

出典:

<https://search.bwh.harvard.edu/new/pubs/DrewVoWolfe13.pdf>

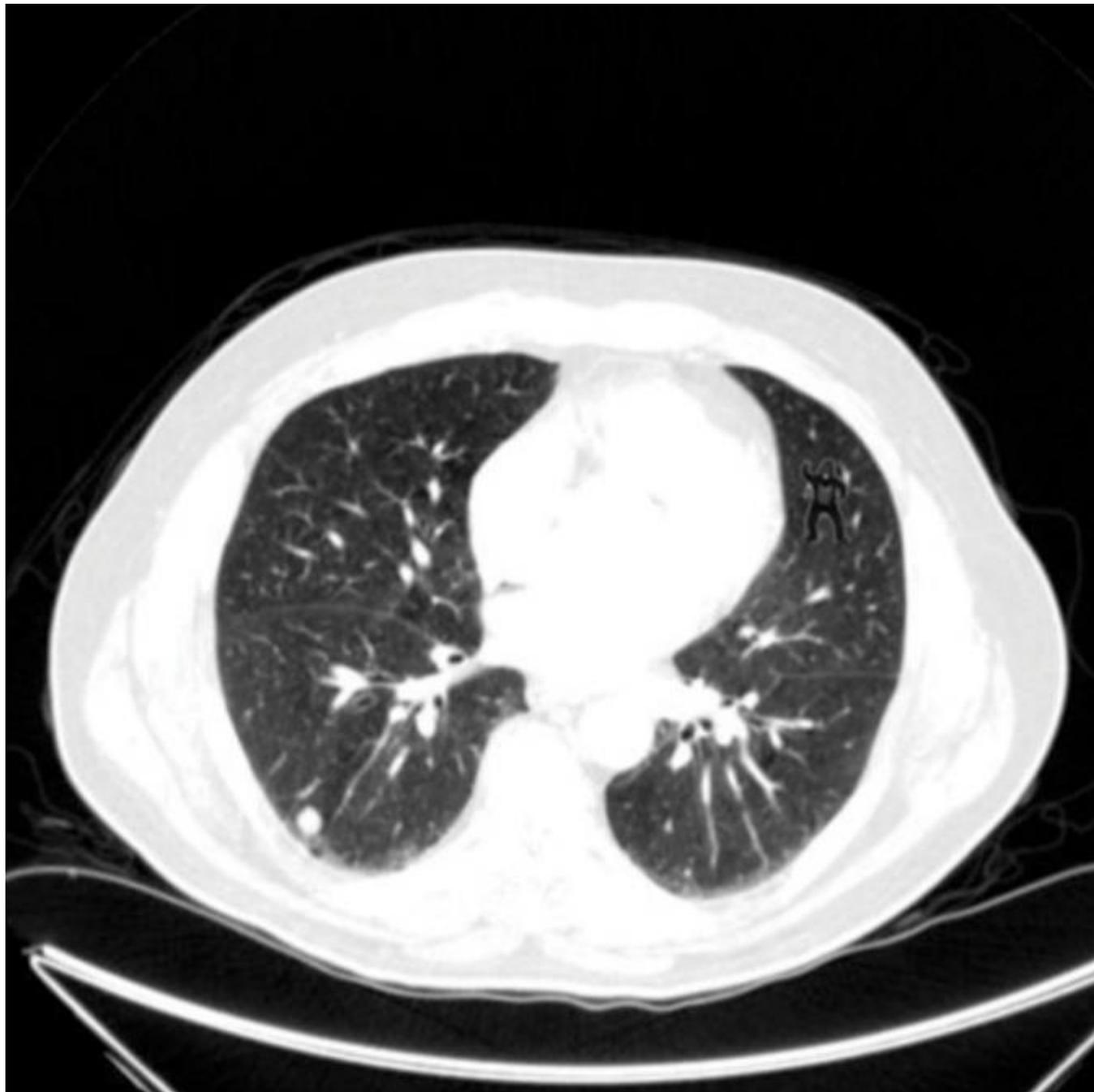

20/24名が気づかなかった

ヒント: 赤丸内



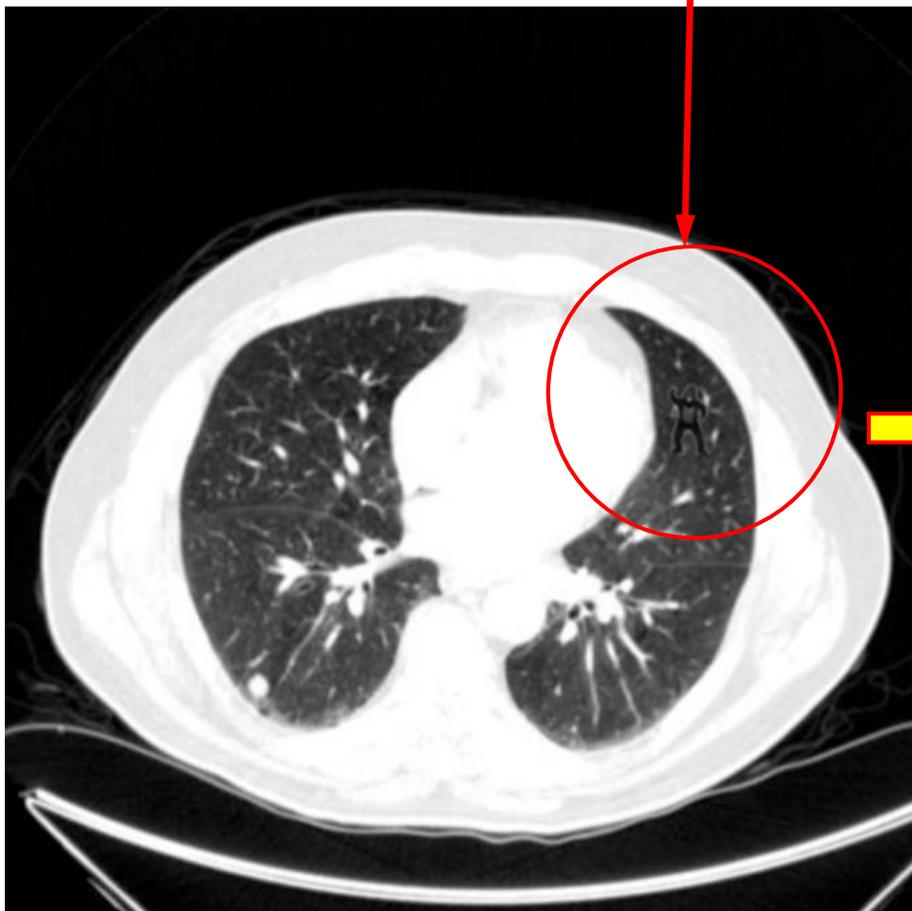

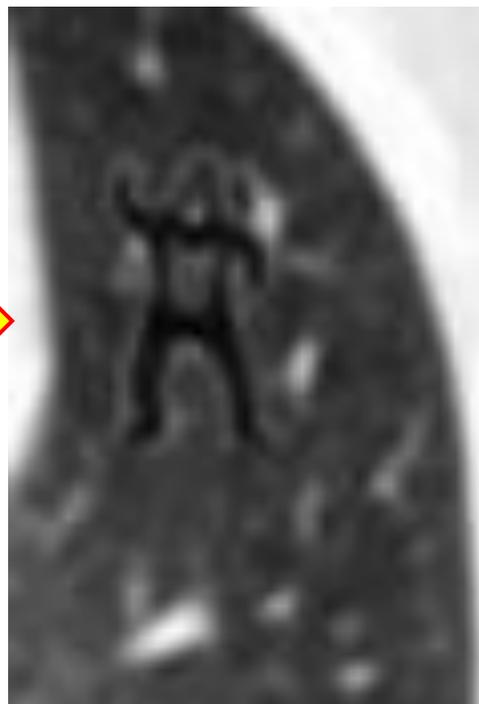

○: 放射線医師が注意したポイント  
12/24名は見ているのに



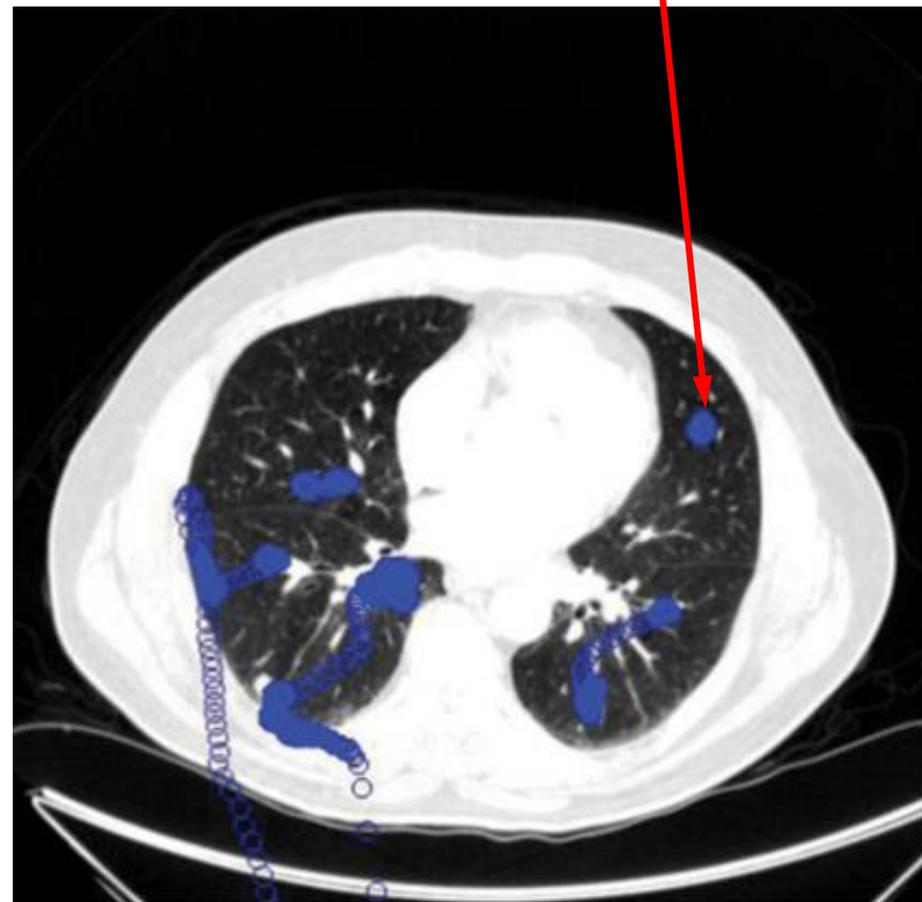

知覚 → 思考 → 実行  
観察力